Annexe 2 : Monsieur Malocrâne



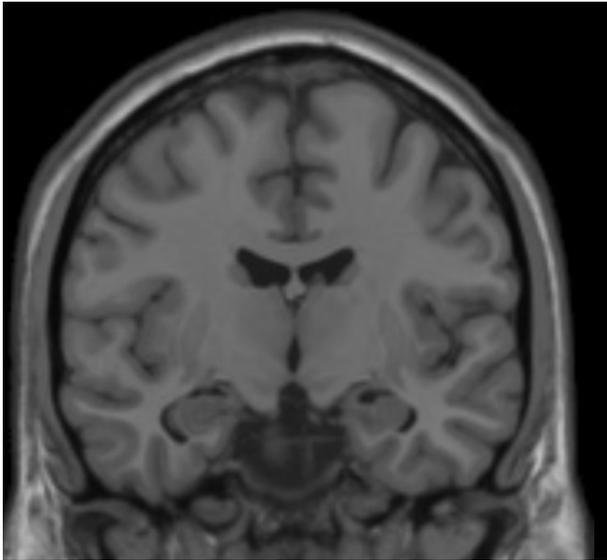

Document 3a : IRM d'une personne saine (coupe coronale)



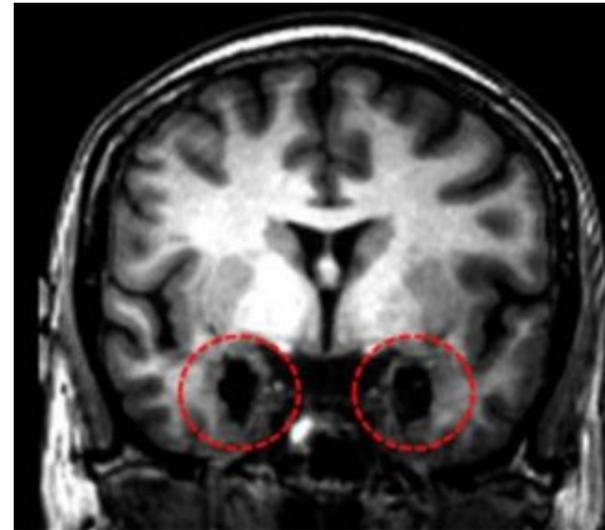

Document 3b : IRM de M Malocrâne (coupe coronale), les zones entourées de pointillés rouges, sont les zones lésées suite à une méningite



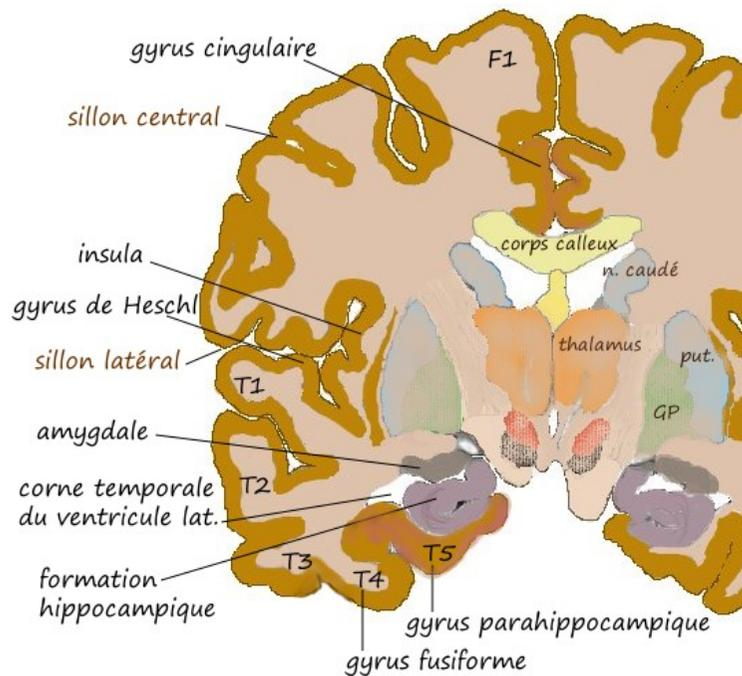

Document 4 :
Coupe coronale de l'encéphale humain